

# Resultado test radiológico

Dr. Claudio Cortés A.

*HCUCH - Universidad del Desarrollo.*

La historia clínica es clásica y las imágenes también lo son:

1. Cáncer esofágico sobre  
hernia hiatal

2. Hernia hiatal que produjo  
reflujo prolongado



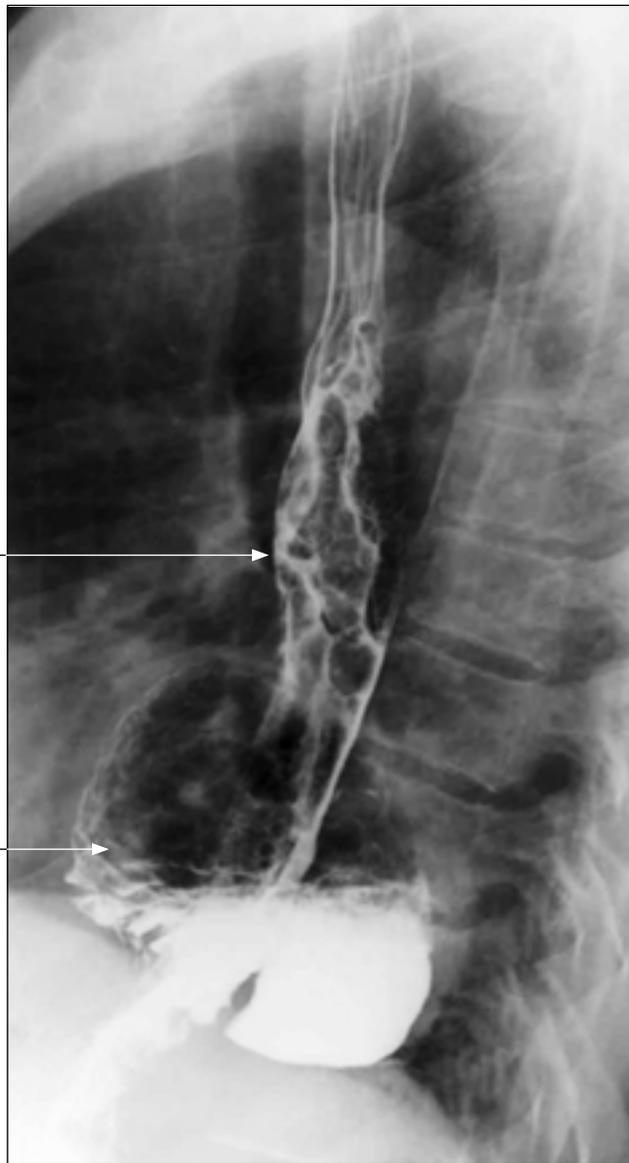

(Viene de la página 12)